



L METGE

F, 65 ans

OAP massif

FA

ATCD Médiateur







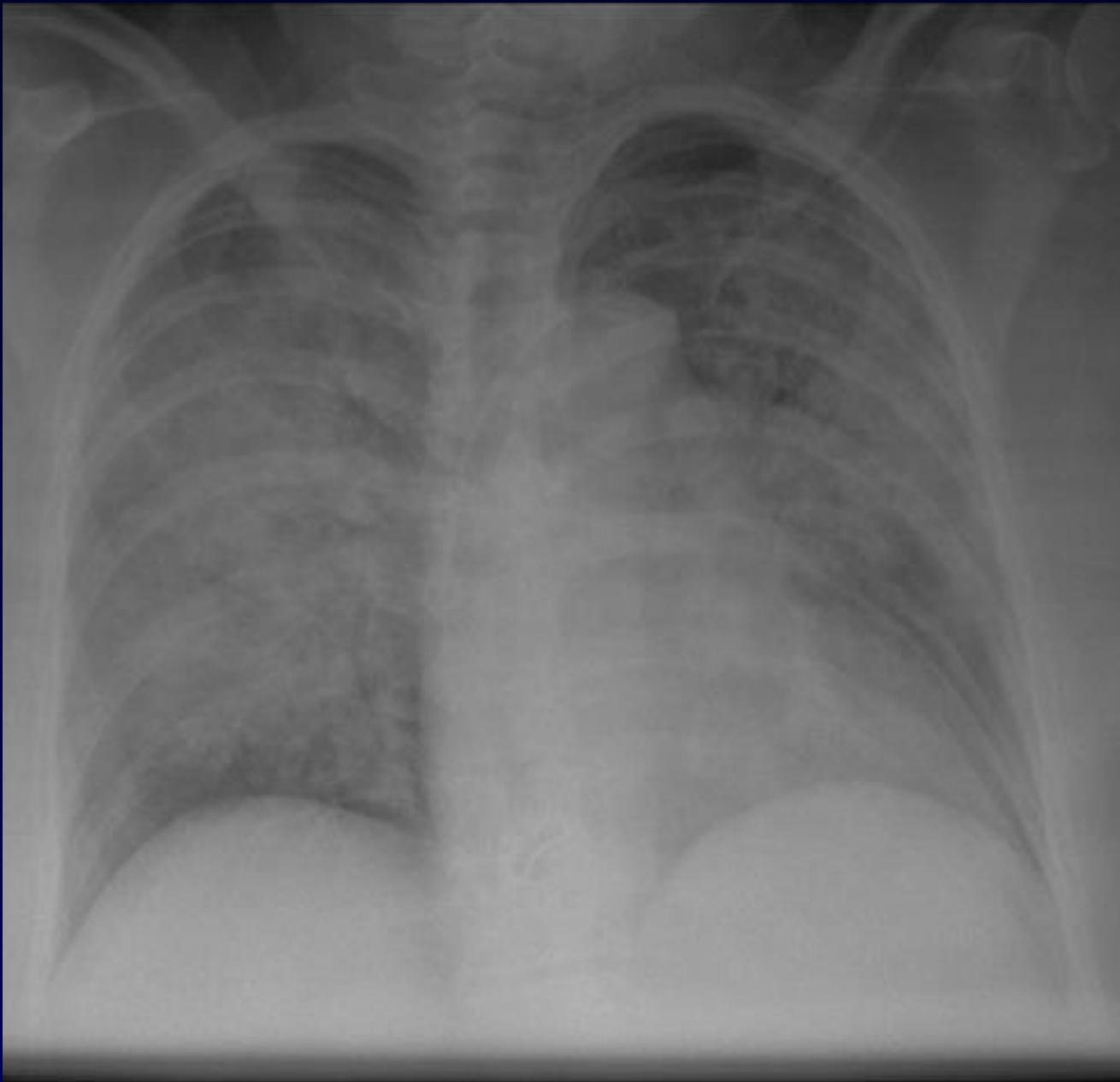

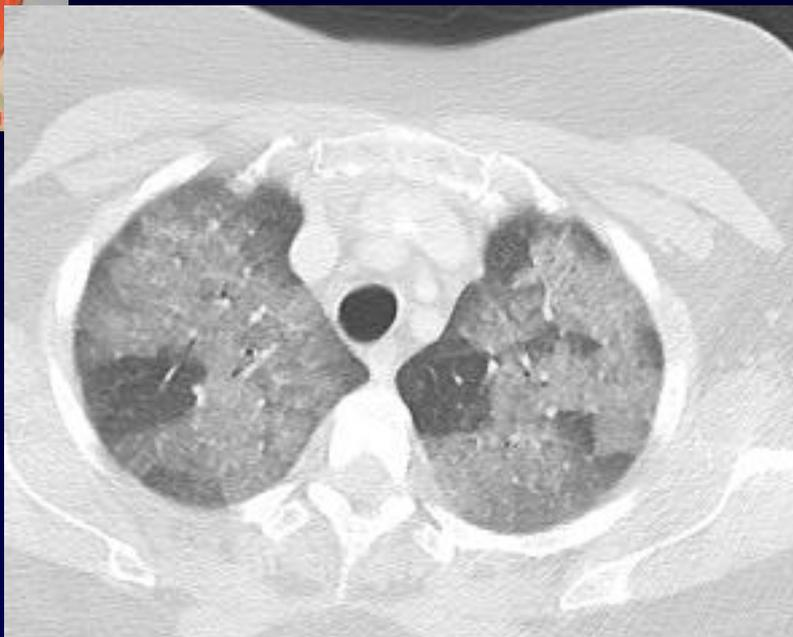

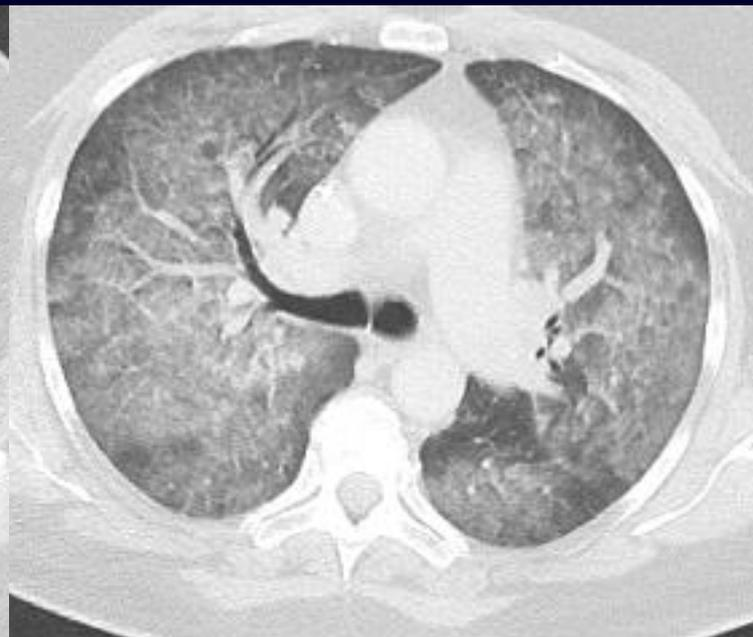

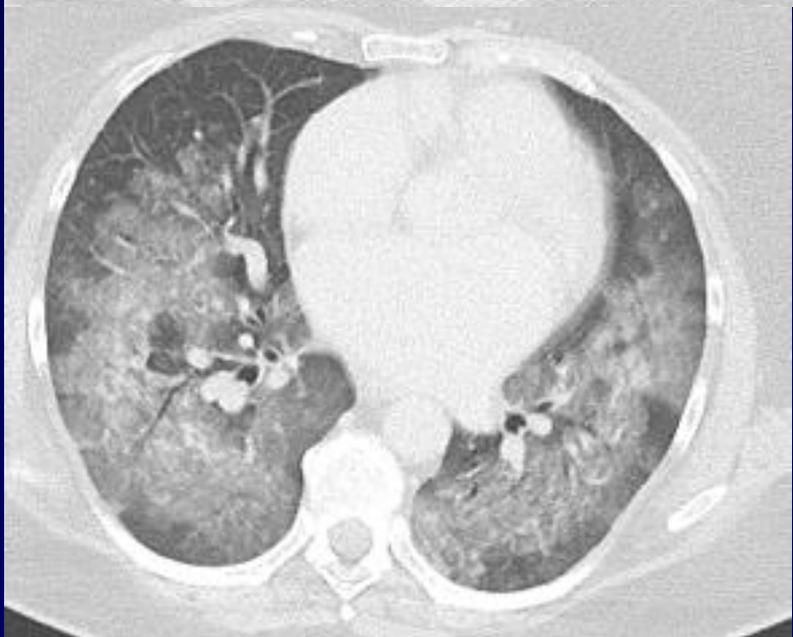

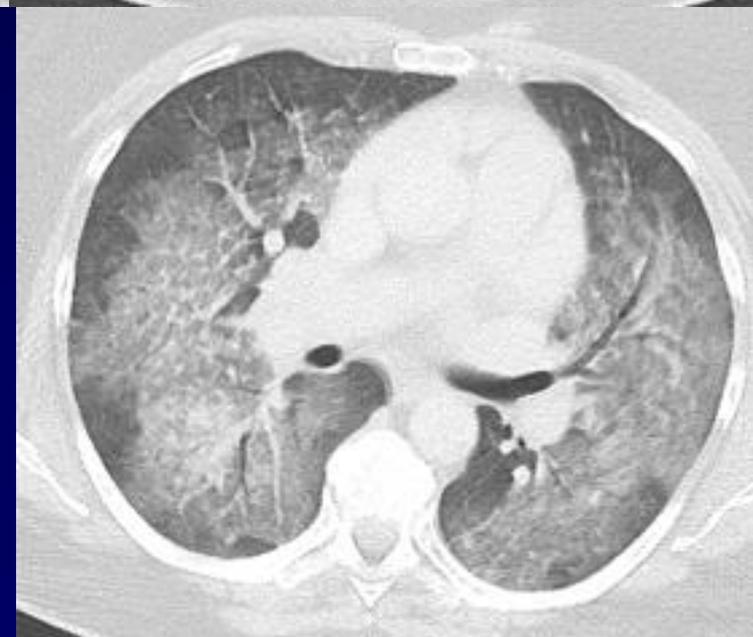

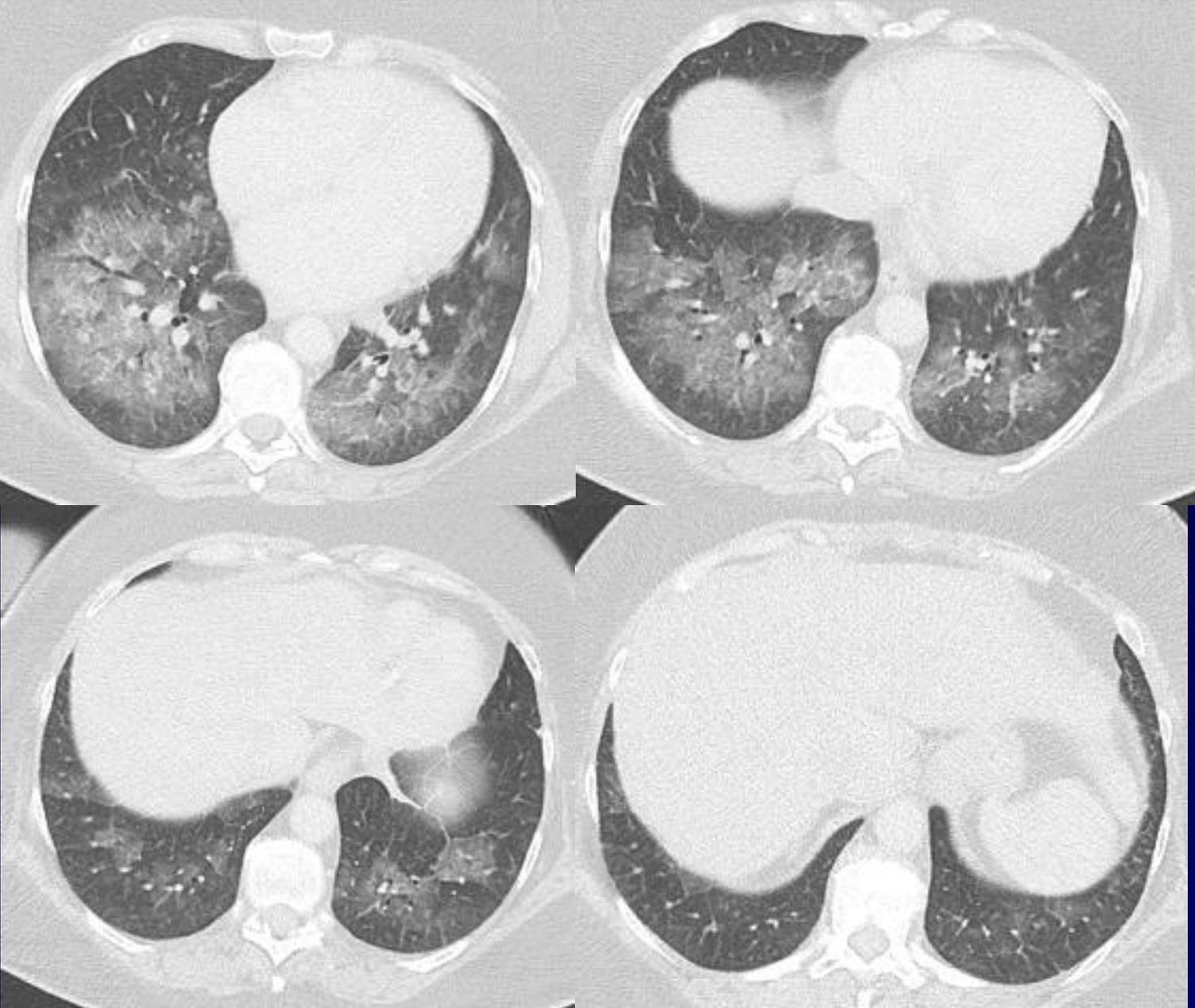

Jan15



# Diagnostic ?

Œdème pulmonaire cardiogénique



## Evolution-Discussion-Point fort

- Échocardiographie :

Insuffisance mitrale majeure,

excentrée vers la paroi latérale postérieure

Restriction du feuillet postérieur

Volume de régurgitation 24 ml

OG dilatée 24 cm<sup>3</sup>

FEV 50 à 55%

Akinésie inféro latérale



# Evolution-Discussion-Point fort (Times New Roman 36 Gras)

- OAP sur fuite mitrale ischémique (IDM RVP)
- Traitement médical
- Puis choc cardiogénique → chirurgie



# Références

Œdème pulmonaire

P.Scillia, PA.Gevenois,

2° édition 2013, Elsevier Masson PARIS